



سرشناسه	بزازی، صبا ۱۳۷۱ -
عنوان و نام پدیدآور	راهنمای سریع تلیندز زنان - تلین بوک A؛ ترجمه و تلخیص: دکتر صبا بزازی
مشخصات نشر	تهران: کاردیا، ۱۴۰۴
مشخصات ظاهری	۲۱۴ ص: مصور.
شابک	978-622-404-220-0
وضعیت فهرست نویسی	فیبا
یادداشت	کتاب حاضر ترجمه و تلخیص بخش‌هایی از کتاب "Te_Lindes_Operative_Gynecology_2024" است.
شناسه افزوده	آبستنی و زایمان
شناسه افزوده	Obstetrics
شناسه افزوده	پزشکی زنان
شناسه افزوده	Gynecology
شناسه افزوده	بارداری
شناسه افزوده	Pregnancy
رده بندی کنگره	RG۵۲۴
رده بندی دیویی	۲/۶۱۸
شماره کتابشناسی ملی	۸۴۴۹۵۵۱
اطلاعات رکورد کتابشناسی	فیبا

راهنمای سریع تلیندز زنان - تلین بوک A	چاپ و لیتوگرافی: رزیدنت یار
کتاب حاضر ترجمه و تلخیص بخش‌هایی از کتاب "Te_Lindes_Operative_Gynecology_2024" است.	نوبت چاپ: اول ۱۴۰۴
ترجمه و تلخیص: دکتر صبا بزازی	تیراژ: ۲۰ جلد
ناشر: انتشارات کاردیا	شابک: 978-622-404-220-0
صفحه آرا: رزیدنت یار - منیره امیری مقدم	بها: ۶۲۷۰۰۰ تومان
طراح و گرافیسیت: رزیدنت یار	

آدرس: تهران میدان انقلاب - کارگرجنوبی - خیابان روانمهر - بن بست دولتشاهی پلاک ۱ واحد ۱۸

شماره تماس: ۰۲۱-۶۶۴۱۹۵۲۰، ۰۲۱-۸۸۹۴۵۲۰۸، ۰۲۱-۸۸۹۴۵۲۱۶، شماره تماس ویژه: ۰۲۱-۹۱۰۹۵۹۶۷

www.residenttyar.com

هر گونه کپی‌برداری از این اثر پیگرد قانونی دارد.



راهنمای سریع تلیندز زنان – تلین بوک A

کتاب جامع آمادگی آزمون ارتقاء و بورد ۱۴۰۴
Te_Lindes_Operative_Gynecology_2024



ترجمه و تلخیص

دکتر صبا بزازی
رتبه ۵ بورد تخصصی ۱۴۰۳





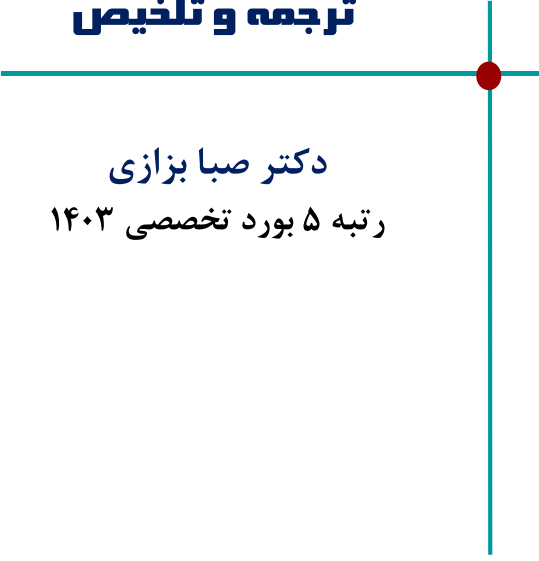

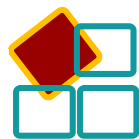

فصل ۱: آناتومی جراحی لگن زنان	۹
فصل ۲: مراقبت‌های قبل از عمل در بیمار ژنیکولوژی	۲۹
فصل ۴: اصول رادیولوژی برای متخصصین زنان.....	۴۱
فصل ۵: آمادگی بیماران برای عمل جراحی لگنی	۵۳
فصل ۶: ترمیم زخم و مواد لازم برای بخیه	۶۳
فصل ۸: برش‌های جراحی زنا.....	۶۷
فصل ۱۱: مراقبت‌های پس از جراحی در بیماران ژنیکولوژیک	۷۹
فصل ۱۲: عفونت‌های پس از جراحی‌های ژنیکولوژیک.....	۹۷
فصل ۱۳: مراقبت‌های ویژه بیماران ژنیکولوژیک.....	۱۱۱
فصل ۱۷: جراحی ضایعات خوش خیم وولو	۱۱۹
فصل ۲۱: میومکتومی	۱۲۹
فصل ۲۲: هیستریکتومی واژینال	۱۴۳
فصل ۲۳: هیستریکتومی شکمی	۱۵۱
فصل ۲۵: جراحی در بیماری‌های پیش تنهاجمی سرویکس	۱۵۹
فصل ۲۶: جراحی بیماری‌های تنهاجمی و پیش تنهاجمی وولو و واژن	۱۶۳

فصل ۲۷: جراحی کنسر اندومتر	۱۷۳
فصل ۲۸: کانسر سرویکس	۱۷۹
فصل ۲۹: جراحی کانسر تخمدان	۱۸۷
فصل ۳۲: کولپورافی و ترمیم انتروسل	۱۹۳
فصل ۳۳: midurethral sling	۲۰۱
فصل ۳۴: Colpocleisis	۲۱۳

آناتومی جراحی لگن زنان

← درم مسیر غالباً عرضی با یک جهت ملایم به سمت بالا می‌باشد

← زیرجلد ← فاشیا
 ← کامپر ← سطحی ← بیشتر بافت چربی
 ← اسکارپا ← عمقی ← بیشتر بافت فیبروز

اختلال عصب فمورال ← نبود رفلکس پاتلا / اختلال عصب سیاتیک ← نبود رفلکس آشیل.

* اختلال عصب foot drop / common peroneal

← عضله rectus abdominis ← از استرنوم و غضروف دنده‌ای ۵ تا ۷ منشأ می‌گیرد.

← مارژین تحتانی عضله‌ی ext-oblique ضخیم است و لبه خلفی آزاد آن لیگامان inguinal را تشکیل می‌دهد.

← فیبرهای عضله int-oblique به جز در قسمت پایین شکم، عمود بر فیبرهای عضله‌ی ext-oblique می‌باشد.



* عصب Ilioinguinal ← به عضله int-oblique عصب می‌دهد.

* عصب Iliohypogastric ← به عضله transverse abdominis عصب می‌دهد.

تاندون Conjoint (مهم) ← بخش تحتانی عضله‌ی عرضی شکم به عضله مایل داخلی متصل شده و این تاندون را می‌سازد که دقیقاً در خلف حلقه سطحی اینگوینال، دیواره خلفی کانال اینگوینال را می‌سازند ← ضعف این تاندون → **هرنی اینگوینال direct**

تاندون Conjoint ← **Inguinal falx** نیز نامیده می‌شود.

هر چقدر به قسمت پایین‌تر شکم حرکت می‌کنیم آپونوروز عضله ext oblique به سمت خارجی‌تر می‌باشد ← در قسمت‌های پایین شکم در برش‌های عرضی در زیر آپونوروز عضله ext oblique ← عضله‌ی int oblique دیده می‌شود.

← در بالای arcuate line ← زیر عضله رکتوس ← بخش خلفی شیت رکتوس

نواک (شامل آپونوروز عضله int oblique و transverse abdominis)

← در پایین arcuate line ← مستقیماً fascia transversalis قرار دارد.

← دیواره‌ی خارجی عضله‌ی رکتوس ← خط semilunaris قرار دارد که **هرنی این خط** ← **هرنی اشیپگل یا هرنی لترال - و نترال** نامیده می‌شود.